

DEPARTAMENTO HOSPITAL GENERAL DE VALENCIA  
UNIDAD DE ENFERMERIA DERMATOLOGICA, ÚLCERAS Y HERIDAS

<b>ESCALA VALORACION DE LA PIEL PERILESIONAL (FEDPALLA)</b>					
<b>HIDRATACIÓN</b>	<b>DERMATITIS</b>	<b>VASCULARIZACIÓN (color de la piel)</b>	<b>BORDES</b>	<b>DEPOSITOS</b>	<b>P U N T U A C I O N  T O T A L</b>
5 Piel normal	5 Piel normal	5 Eritema rojo	5 Lisos	5 Escamas	
4 1cm macerada	4 Eczema seco	4 Eritema violáceo	4 Inflamados y mamelones	4 Costras	
3 > 1cm macerada	3 Eczema exudativo	3 Negro-azulado-marrón	3 Romos o excavados	3 Hiperqueratos is	
2 Seca	2 Eczema vesiculoso	2 Eritema >2 cm y calor (celulitis)	2 Esclerosados	2 Pústulas sero- purulentas	
1 Seca y con esclerosis y Atrofia blanca	1 Eczema con erosión o liquenificado	1 Negro (trombosado)	1 Necrosado	1 Edema, linfedema	

<b>GRADOS Y PRONOSTICO EPITELIZACIÓN</b>		
<b>PUNTOS</b>	<b>GRADO</b>	<b>EPITELIZACION</b>
5 – 10	IV	MUY MALO
11 – 15	III	MALO
16 – 20	II	BUENO
21 - 25	I	MUY BUENO

DEPARTAMENTO HOSPITAL GENERAL DE VALENCIA  
UNIDAD DE ENFERMERIA DERMATOLOGICA, ÚLCERAS Y HERIDAS

**ESCALA VALORACION DE LA PIEL PERILESIONAL (FEDPALLA©)**

HIDRATACIÓN	DERMATITIS	VASCULARIZACION (color de la piel)	BORDES	DEPOSITOS	P U N T U A C I O N  T O T A L
5 Piel normal 	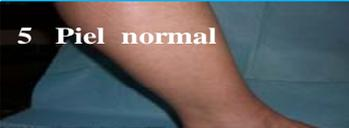 5 Piel normal 	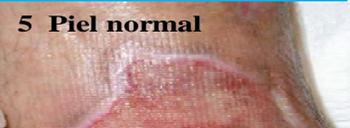 5 Eritema rojo 	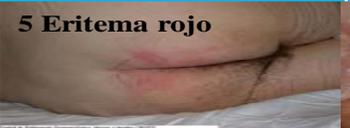 5 Lisos 	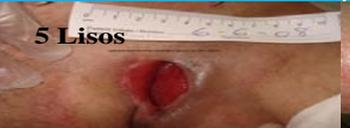 5 Escamas 	
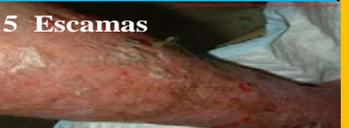

4 1cm macerada 	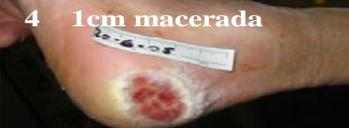 4 Eczema seco 	 4 Eritema violáceo 	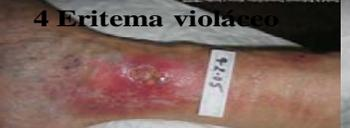 4 Inflamados y mamelones 	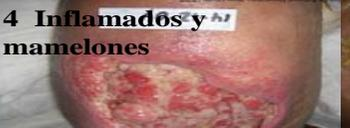 4 Costras 	
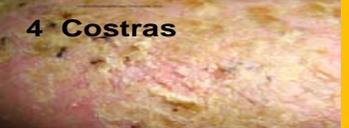

3 > 1cm macerada 	 3 Ec. exudativo 	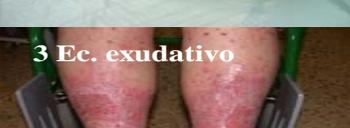 3 Negro-azulado-marrón 	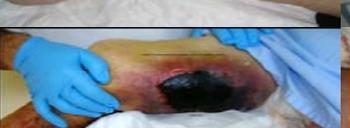 3 Romos o excavados 	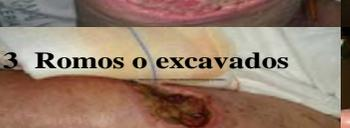 3 Hiperqueratosis 	

2 Seca 	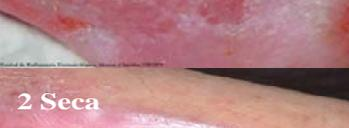 2 Ec. vesiculoso 	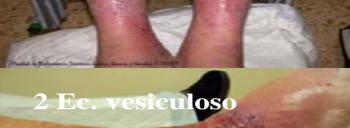 2 Eritema >2 cm y calor (celulitis) 	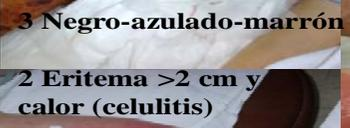 2 Esclerosados 	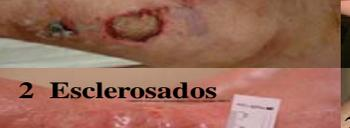 2 Pústulas sero-purulentas 	
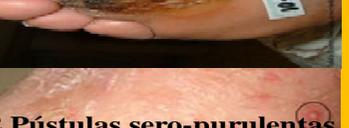

1 Seca y con esclerosis 	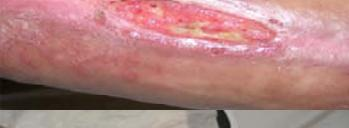 1 Ec. erosión o liquenificado 	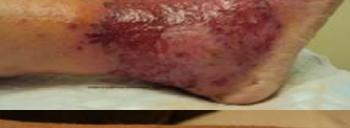 1 Negro (trombosado) 	 1 Necrosado 	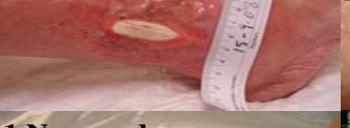 1 Edema, linfedema 	
					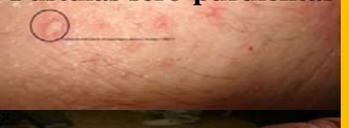 <b>34</b>